

Εικόνα 1. Απότομη απαγωγή του μικρού δακτύλου του άκρου ποδός



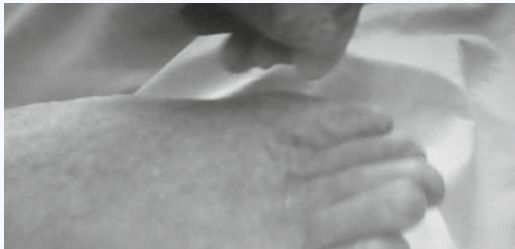

ΤΟ ΣΗΜΕΙΟ STRANSKY

Συντήλα Σ.Α., Παρίσις Δ., Νατσής Κ., Ιωαννίδης Π., Καρακώστας Δ.
Β' Νευρολογική Κλινική, ΠΓΝ ΑΧΕΠΑ, Θεσσαλονίκη

Περίληψη

Το σημείο Stransky αποτελεί παραλλαγή του σημείου Babinski και μπορεί να αποδειχθεί κλινικά χρήσιμο σε αμφίβολες περιπτώσεις έντονης απόσυρσης ή μη-συνεργασίας του ασθενούς. Στο βίντεο που ακολουθεί παρουσιάζουμε μία ασθενή 89 ετών με αυτόματη ενδοεγκεφαλική αιμορραγία ΔΕ και επακόλουθη ΑΡ πυραμιδική συνδρομή, με θετικό σημείο Stransky.

Λέξεις ευρετηρίου: Παραλλαγή, σημείο Babinski, πυραμιδική συνδρομή

Εικόνα 2. Ραχιαία έκταση του σύστοιχου μεγάλου δακτύλου μετά την απελευθέρωση του μικρού δακτύλου



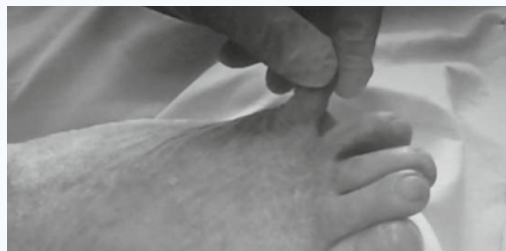

Για το link πατήστε www.jneurology.gr

THE STRANSKY SIGN

Syntila S.A., Parisi D., Natsis K., Ioannidis P., Karakostas D.
2nd Neurology Department, University General Hospital of Thessaloniki AHEPA

Abstract

The Stransky sign is regarded as a clinical variant of Babinski sign and it may be useful in equivocal cases, such as withdrawal or non-cooperation. In the following video we present the Stransky sign in a 89-year-old woman with left pyramidal syndrome, due to spontaneous intracranial hemorrhage in the right basal ganglia and thalamus

Key words: Variant, Babinski sign, pyramidal syndrome

Το σημείο Stransky αποτελεί κλινικό αντανάκλαστικό που περιέγραψε πρώτος ο Βιενέζος νευρολόγος-ψυχίατρος Erwin Stransky [1]. Θεωρείται παραλλαγή του σημείου Babinski, υποδηλώνοντας προσβολή της πυραμιδικής οδού. Το σημείο εκλύεται μετά από απότομη απαγωγή και απελευθέρωση του μικρού δακτύλου του ποδιού και συνίσταται σε έκταση του σύστοιχου μεγάλου δακτύλου. Έχει μικρότερη ευαισθησία από το κλασικό σημείο Babinski, όμως μπορεί να αποδειχθεί χρήσιμο σε αμφίβολες περιπτώσεις, όπως σε έντονη απόσυρση ή μη-συνεργασία του ασθενούς.

Η βιβλιογραφία γύρω από το σημείο Stransky και η κλινική εμπειρία μας είναι ιδιαίτερα περιορισμένη [1,2]. Εξετάζοντάς το σε 100 ασθενείς με θετικό ή αμφίβολο σημείο Babinski, έχει βρεθεί θετικό σε μόλις 5 από αυτούς.

Στο βίντεο που επισυνάπτεται (παρουσιάζεται στην ηλεκτρονική έκδοση του περιοδικού) παρουσιάζουμε το σημείο Stransky σε μία ασθενή 89 ετών, με αυτόματη ενδοεγκεφαλική αιμορραγία στα βασικά γάγγλια δεξιά και τον σύστοιχο θάλαμο και κλινική εικόνα ΑΡ ημιπληγίας, ΑΡ ημιανοψίας και αphasικής διαταραχής.

ΒΙΒΛΙΟΓΡΑΦΙΑ

1. Rizvana Amir, MD and Gregory Helsen, MD, Teaching Video Neuroimages: The Stransky sign: A forgotten clinical sign Neurology July 27, 2010 vol. 75 no. 4 e11
2. Kumar SP. Ramasubramanian D. The Babinski sign: a reappraisal. Neurol India 2000; 48:314-318.