

Η ΣΤΑΣΗ ΤΟΥ ΑΣΤΡΟΛΟΓΟΥ

Παρίσης Δ., Ψημμένος Γ., Αφράντου Θ., Ιωαννίδης Π., Γρηγοριάδης Ν.

Β' Νευρολογική κλινική Αριστοτελείου Πανεπιστημίου Θεσσαλονίκης, Νοσοκομείο ΑΧΕΠΑ

Περίληψη

Περιγράφουμε για πρώτη φορά την λεγόμενη στάση του αστρολόγου σε ασθενή με οφθαλμική μυασθένεια, δηλαδή την ελαφρά έκταση της κεφαλής, σε συνδυασμό με στροφή του βλέμματος προς τα κάτω και σύσπαση του μετωπιαίου μυός. Η στάση αυτή έχει διαγνωστική αξία σε περιπτώσεις οφθαλμοφαρυγγικής μυϊκής δυστροφίας, ενώ η θέση της στην διερεύνηση του μυασθενικού ασθενούς είναι άγνωστη.

Λέξεις κλειδιά: Μυασθένεια, βλεφαρόπτωση, διπλωπία, αστρολογική στάση

THE ASTROLOGIST'S POSTURE

Parissis D., Psimmenos G., Afrandou Th., Ioannidis P., Grigoriadis N.

B' Department of Neurology, Aristotle University of Thessaloniki, AXEPA Hospital

Abstract

A 65-year-old man with a recent history of ocular myasthenia gravis displayed the so called astrologist's posture, consisting of neck retroflexion, downward gaze and contraction of the frontalis muscle. This posture is thought to be a compensation for severe bilateral ptosis; however, the diagnostic value of this sign in myasthenia gravis is yet to be defined.

Key words: Myasthenia gravis, ptosis, diplopia, astrologist's posture

Ασθενής 65 ετών προσήλθε για διερεύνηση διαλείπουσας αμφοτερόπλευρης βλεφαρόπτωσης και διπλωπίας, αρχομένης από μηνός. Τα ευρήματα της κλινικής εξέτασης, σε συνδυασμό με τα αποτελέσματα του ορολογικού και νευροφυσιολογικού ελέγχου τεκμηρίωσαν τη διάγνωση της οφθαλμικής μυασθένειας.

Η επισκόπηση του ασθενούς εκ του πλάγιου αποκάλυψε την λεγόμενη αστρολογική στάση, η οποία συνίσταται σε: τάση προς έκταση της κεφαλής, προς τα κάτω στροφή του βλέμματος και σύσπαση του μετωπιαίου μυός (βλ. εικόνα 1). Η στάση αυτή θεωρείται αντισταθμιστική, προκειμένου να υπερκεραστεί ο περιορισμός του οπτικού πεδίου που προκαλεί η βλεφαρόπτωση. Ο όρος αστρολογική στάση έχει προταθεί από τον Sir Jonathan

Hutchinson και θεωρείται ότι μπορεί να συμβάλει στην διαφορική διάγνωση της οφθαλμοφαρυγγικής μυϊκής δυστροφίας από την προϊούσα εξωτερική οφθαλμοπληγία [1].

Η παρουσία της εν λόγω στάσης σε ασθενή με βαρεία μυασθένεια δεν έχει αναφερθεί μέχρι σήμερα στη βιβλιογραφία, συνεπώς η όποια διαγνωστική της αξία σε αυτό το πλαίσιο χρήζει περαιτέρω διερεύνησης.

Βιβλιογραφία

1. Smits BW, van der Sluijs BM, van Engelen BG. Neurological picture. The astrologist's posture: a useful clinical observation. *J Neurol Neurosurg Psychiatry*. 2011 Feb; 82(2):164. doi: 10.1136/jnnp.2010.211953. Epub 2010 Jun 15.



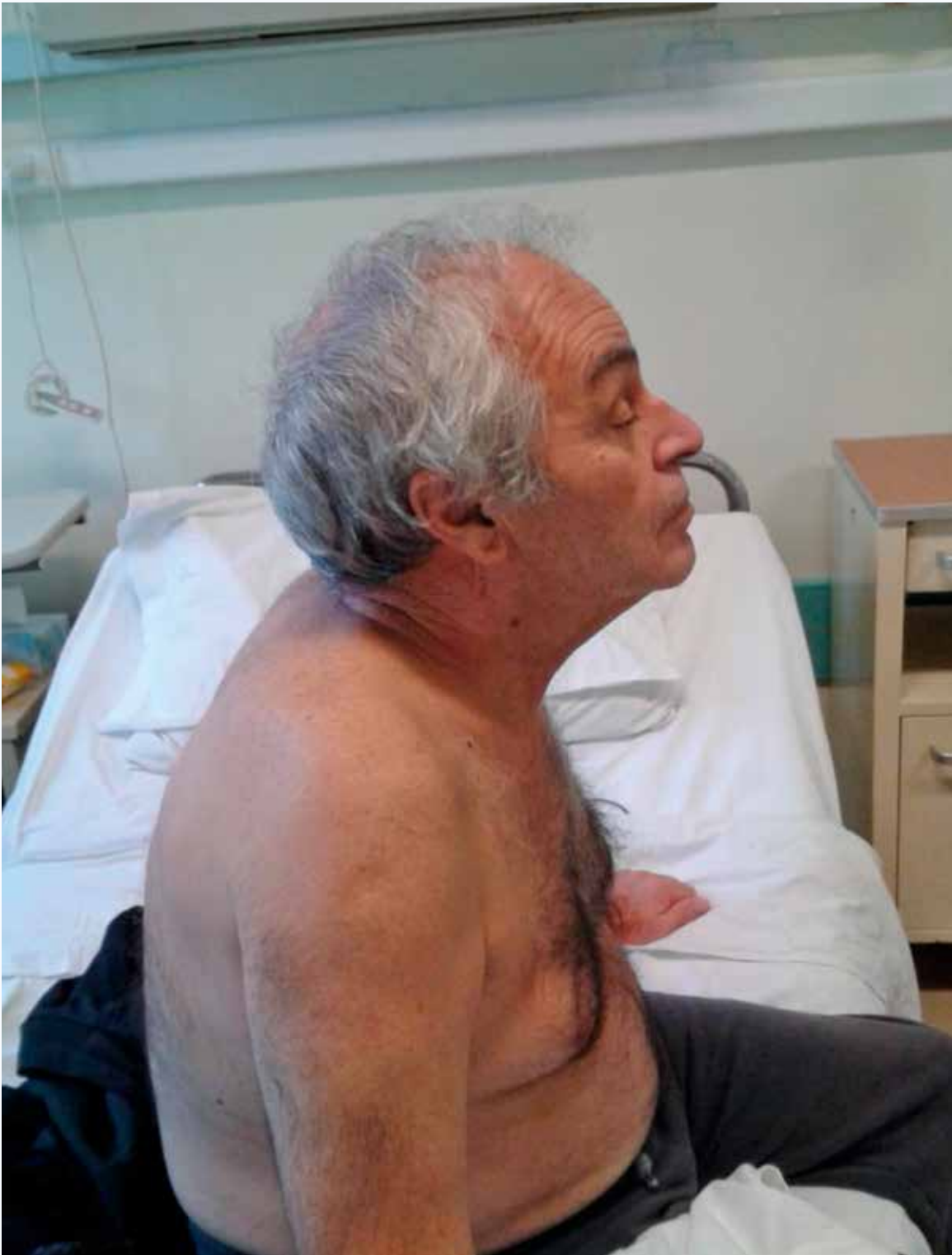

Η εικόνα υπόκειται σε περιορισμούς, απαγορεύεται η ανατύπωση και χρήση της